

Le névrome de Morton

Docteur Richard Béracassat

Introduction

C'est Sir Thomas. G. Morton qui a décrit en 1876 le premier cette pathologie, intitulée névrome de Morton.



Le névrome de Morton est un syndrome douloureux aigu du pied situé la plupart du temps au niveau du 3e espace inter-métatarsien.

La pathogénie de cette affection est mal connue bien que de nombreux travaux anatomiques, mécaniques ou histologiques aient été réalisés. Ce n'est pas un névrome au sens tumoral du terme.

Diagnostic

Ce diagnostic est clinique dans les formes typiques. La douleur, souvent très vive siège typiquement entre les 3e et 4e orteils, plus rarement entre les 2e et 3e orteils, exceptionnellement ailleurs.



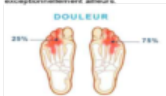

Elle est souvent ressentie comme une décharge électrique lors du chaussage (en particulier si les chaussures sont étroites), et à la fin du pas. Le déchaussage soulage le patient, ainsi que la mobilisation des orteils. On note parfois une perte de sensibilité, ou même une anesthésie, entre les orteils correspondants.